

Escalenos

- **Esquemaleno anterior (Scalenus anterior) (1).**

S: Parte lateral y profunda del cuello.

M: Irregularmente triangular.

In: Ramos ventrales de los nervios cervicales III-VI.

O: Apófisis transversas de C3 a C6 (4).

I: Tubérculo del músculo esqualeño anterior en la primera costilla (5).

A: Eleva la primera costilla (10).

Inclinación lateral, rotación y fijación de la columna cervical (11).

Inspirador.



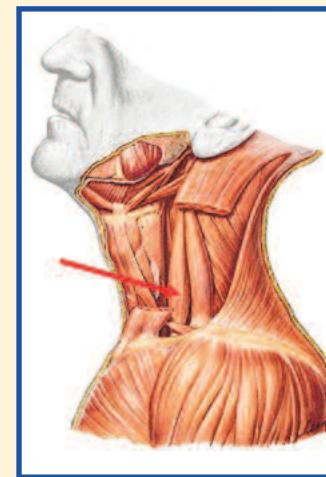

- **Esquemaleno medio (Scalenus medius) (2).**

S: Parte lateral y profunda del cuello.

M: Irregularmente triangular.

In: Ramos ventrales de los nervios cervicales II-VII.

O: Apófisis transversas de C2 a C7 (6).

I: Primera costilla, detrás del surco de la arteria subclavia (7).

A: Eleva la primera costilla (10).

Inclinación lateral y fijación de la columna cervical (11).

Inspirador.



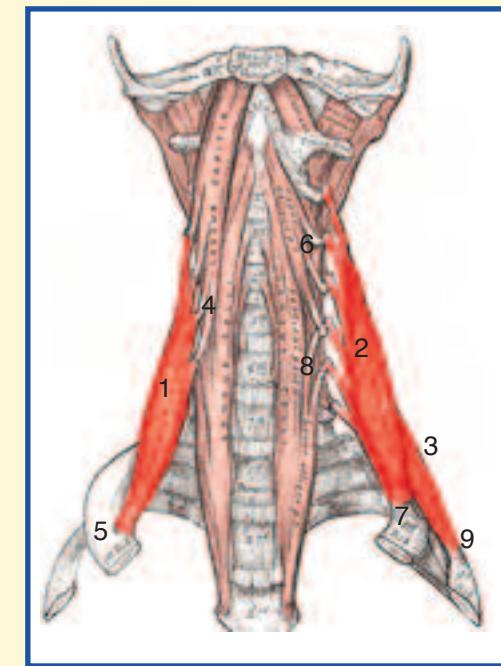

- **Esquemaleno posterior (Scalenus posterior) (3).**

S: Parte lateral y profunda del cuello.

M: Irregularmente triangular.

In: Ramos ventrales de los nervios cervicales IV-VI

O: Apófisis transversas de C4 a C6 (8).

I: Borde superior de la II costilla (9).

A: Eleva la segunda costilla.

Inclinación lateral y fijación de la columna cervical (11).

Inspirador.

